

TRES-CHIQUE

Bilan radiographique

Examens radiographiques :

Cliché	Observations	Score
Doigt AG Face	Absence d'image radiographique indicatrice de pathologie ostéo-articulaire significative	0
Doigt AG Profil	Absence d'image radiographique indicatrice de pathologie ostéo-articulaire significative	0
Doigt AD Face	Quelques fossettes synoviales	1
Doigt AD Profil	Absence d'image radiographique indicatrice de pathologie ostéo-articulaire significative	0
Boulet AG Face	Absence d'image radiographique indicatrice de pathologie ostéo-articulaire significative	0
Boulet AG Profil	Absence d'image radiographique indicatrice de pathologie ostéo-articulaire significative	0
Boulet AD Face	Absence d'image radiographique indicatrice de pathologie ostéo-articulaire significative	0
Boulet AD Profil	Absence d'image radiographique indicatrice de pathologie ostéo-articulaire significative	0
Boulet PG Face	Absence d'image radiographique indicatrice de pathologie ostéo-articulaire significative	0
Boulet PG Profil	Absence d'image radiographique indicatrice de pathologie ostéo-articulaire significative	0
Boulet PD Face	Absence d'image radiographique indicatrice de pathologie ostéo-articulaire significative	0
Boulet PD Profil	Encoche dans le relief sagittal métatarsien	1
Jarret G Face	Absence d'image radiographique indicatrice de pathologie ostéo-articulaire significative	0
Jarret G Profil	Discret remodelage métatarsien	1
Jarret D Face	Absence d'image radiographique indicatrice de pathologie ostéo-articulaire significative	0
Jarret D Profil	Absence d'image radiographique indicatrice de pathologie ostéo-articulaire significative	0
Grasset G Face	Absence d'image radiographique indicatrice de pathologie ostéo-articulaire significative	0
Grasset G Profil	Absence d'image radiographique indicatrice de pathologie ostéo-articulaire significative	0
Grasset D Face	Absence d'image radiographique indicatrice de pathologie ostéo-articulaire significative	0
Grasset D Profil	Absence d'image radiographique indicatrice de pathologie ostéo-articulaire significative	0

<u>Dos 1</u>	0
<u>Dos 2</u>	0
<u>Dos 3</u>	0

OBSERVATIONS

TRES-CHIQUE

Âge : 3 ans
N° TRANSPONDEUR : 528210006930594

Examen clinique

Sexe :	☒ Femelle	☐ Mâle	☐ Hongre	
Testicules :	☐ Absent	☐ Monorchide	☐ Normaux	
Taille :	☐ S (-161cm)	☐ M (162 à 165cm)	☒ L (166 à 169cm)	☐ XL (+170cm)
Taille du cheval (cm) :	0			
Etat général :	☒ Bon	☐ Moyen	☐ Mauvais	
Jugulaires :	☒ Souples	☐ Rigides		
Examen buccal :	☒ Normal	☐ Anormal	Commentaire...	
Test piroplasmose :	☐ Non réalisé	☒ Négatif	☐ Positif	

VACCINATIONS A JOUR :

- ☒Grippe
- ☐Rhinopneumonie

AUSCULTATION :

<u>Coeur :</u>	☒ Normal_	☐ Anormal	Commentaire...
<u>Poumon :</u>	☒ Normal_	☐ Anormal	Commentaire...

OPHTMALMOSCOPIE :

<u>Cornée :</u>	☒ Normale_	☐ Anormale	Commentaire...
<u>Fonds d'oeil :</u>	☒ Normal_	☐ Anormal	Commentaire...
<u>Autres :</u>	☐ Normal_	☐ Anormal	Commentaire...

PEAU ET PHANÈRES :

<u>Signes de démangeaison :</u>	☒ Non_	☐ Oui	Commentaire...
<u>Sarcoïdes :</u>	☒ Non_	☐ Oui	Commentaire...
<u>Crins et queue courte :</u>	☒ Non_	☐ Oui	Commentaire...
<u>Cicatrices cutanées :</u>	☐ Non_	☒ Oui	canon face dorsale PG

APLOMBS, MUSCULATURE, SQUELETTE :

<u>Aplombs :</u>	☒ Normaux_	☐ Cagneux_	☐ Panards	Commentaire...
------------------	--	-----------------------------------	----------------------------------	---

Asymétrie des pieds : ☒ **Non_** ☐ Oui

Commentaire...

Bassin : ☒ **Symétrique_** ☐ Asymétrique

Commentaire...

Amyotrophie fessière : ☒ **Absence_** ☐ Présence

Commentaire...

EXAMEN LOCOMOTEUR :

Ligne droite au pas : ☒ **Normale_** ☐ Anormale

Commentaire

Huit de chiffre au pas : ☒ **Normal_** ☐ Anormal

Commentaire

Ligne droite au trot : ☒ **Normale_** ☐ Anormale

Commentaire

Cercle sol mou au trot : ☒ **Normal_** ☐ Anormal

Commentaire

Cercle sol mou au galop : ☒ **Normal_** ☐ Anormal

Commentaire

Cercle sol dur au trot : ☒ **Normal_** ☐ Anormal

Commentaire

Signe d'ataxie : ☒ **Non_** ☐ Suspect_ ☐ Oui

AUSCULTATION APRES EFFORT :

coeur : ☒ **Normal_** ☐ Anormal

Commentaire

Poumons : ☒ **Normaux_** ☐ Anormaux

Commentaire

Bruit respiratoire : ☒ **Non_** ☐ Oui

Suspicion De Cornage : ☒ **Non_** ☐ Oui

OBSERVATIONS COMPLEMENTAIRES :

Teigne passage de sangle à gauche



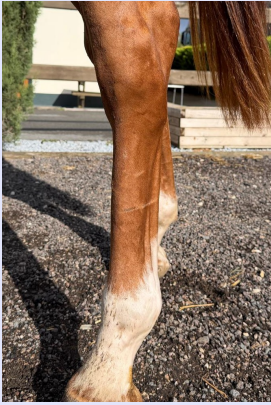

Commentaire : cicatrice AD



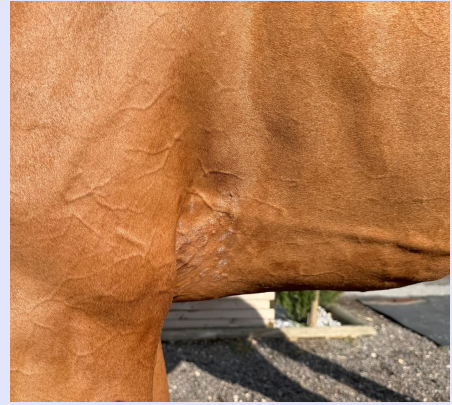

Commentaire : Teigne