

RIRA-T-IL DES 7 VALLONS

Bilan radiographique

Examens radiographiques :

Cliché	Observations	Score
<u>Doigt AG Face</u>	Absence d'image radiographique indicatrice de pathologie ostéo-articulaire significative	0
<u>Doigt AG Profil</u>	Absence d'image radiographique indicatrice de pathologie ostéo-articulaire significative	0
<u>Doigt AD Face</u>	Absence d'image radiographique indicatrice de pathologie ostéo-articulaire significative	0
<u>Doigt AD Profil</u>	Absence d'image radiographique indicatrice de pathologie ostéo-articulaire significative	0
<u>Boulet AG Face</u>	Absence d'image radiographique indicatrice de pathologie ostéo-articulaire significative	0
<u>Boulet AG Profil</u>	Absence d'image radiographique indicatrice de pathologie ostéo-articulaire significative	0
<u>Boulet AD Face</u>	Absence d'image radiographique indicatrice de pathologie ostéo-articulaire significative	0
<u>Boulet AD Profil</u>	Absence d'image radiographique indicatrice de pathologie ostéo-articulaire significative	0
<u>Boulet PG Face</u>	Absence d'image radiographique indicatrice de pathologie ostéo-articulaire significative	0
<u>Boulet PG Profil</u>	Irrégularité du relief sagittal et remodelage de l'apex sésamoidien	2
<u>Boulet PD Face</u>	Absence d'image radiographique indicatrice de pathologie ostéo-articulaire significative	0
<u>Boulet PD Profil</u>	Remodelage de l'apex sesamoidien	1
<u>Jarret G Face</u>	Absence d'image radiographique indicatrice de pathologie ostéo-articulaire significative	0
<u>Jarret G Profil</u>	Remodelage intertarsien	1
<u>Jarret D Face</u>	Absence d'image radiographique indicatrice de pathologie ostéo-articulaire significative	0
<u>Jarret D Profil</u>	Absence d'image radiographique indicatrice de pathologie ostéo-articulaire significative	0
<u>Grasset G Face</u>	Absence d'image radiographique indicatrice de pathologie ostéo-articulaire significative	0
<u>Grasset G Profil</u>	Absence d'image radiographique indicatrice de pathologie ostéo-articulaire significative	0
<u>Grasset D Face</u>	Absence d'image radiographique indicatrice de pathologie ostéo-articulaire significative	0

Grasset D Profil

Absence d'image radiographique indicatrice de pathologie
ostéo-articulaire significative

0

Dos 1

0

Dos 2

0

Dos 3

0

OBSERVATIONS

RIRA-T-IL DES 7 VALLONS

Âge : 3 ans
N° TRANSPONDEUR : 967000010583899

Examen clinique

Sexe :	☐ Femelle	☐ Mâle	☒ Hongre	
Testicules :	☒ Absent	☐ Monorchide	☐ Normaux	
Taille :	☐ S (-161cm)	☐ M (162 à 165cm)	☐ L (166 à 169cm)	☒ XL (+170cm)
Taille du cheval (cm) :	0			
Etat général :	☒ Bon	☐ Moyen	☐ Mauvais	
Jugulaires :	☒ Souples	☐ Rigides		
Examen buccal :	☒ Normal	☐ Anormal	Commentaire...	
Test piroplasmose :	☐ Non réalisé	☒ Négatif	☐ Positif	

VACCINATIONS A JOUR :

- ☒ Grippe
- ☒ Rhinopneumonie

AUSCULTATION :

<u>Coeur :</u>	☒ Normal_	☐ Anormal	Commentaire...
<u>Poumon :</u>	☒ Normal_	☐ Anormal	Commentaire...

OPHTMALMOSCOPIE :

<u>Cornée :</u>	☒ Normale_	☐ Anormale	Commentaire...
<u>Fonds d'oeil :</u>	☒ Normal_	☐ Anormal	Commentaire...
<u>Autres :</u>	☐ Normal_	☐ Anormal	Commentaire...

PEAU ET PHANÈRES :

<u>Signes de démangeaison :</u>	☒ Non_	☐ Oui	Commentaire...
<u>Sarcoïdes :</u>	☒ Non_	☐ Oui	Commentaire...
<u>Crins et queue courte :</u>	☒ Non_	☐ Oui	Commentaire...
<u>Cicatrices cutanées :</u>	☐ Non_	☒ Oui	cicatrice PG

APLOMBS, MUSCULATURE, SQUELETTE :

<u>Aplombs :</u>	☒ Normaux_	☐ Cagneux_	☐ Panards	Commentaire...
------------------	--	-----------------------------------	----------------------------------	---

Asymétrie des pieds : ☒ **Non_** ☐ Oui

Commentaire...

Bassin : ☒ **Symétrique_** ☐ Asymétrique

Commentaire...

Amyotrophie fessière : ☒ **Absence_** ☐ Présence

Commentaire...

EXAMEN LOCOMOTEUR :

Ligne droite au pas : ☒ **Normale_** ☐ Anormale

Commentaire

Huit de chiffre au pas : ☒ **Normal_** ☐ Anormal

Commentaire

Ligne droite au trot : ☒ **Normale_** ☐ Anormale

Commentaire

Cercle sol mou au trot : ☒ **Normal_** ☐ Anormal

Commentaire

Cercle sol mou au galop : ☒ **Normal_** ☐ Anormal

Commentaire

Cercle sol dur au trot : ☒ **Normal_** ☐ Anormal

Commentaire

Signe d'ataxie : ☒ **Non_** ☐ Suspect_ ☐ Oui

AUSCULTATION APRES EFFORT :

coeur : ☒ **Normal_** ☐ Anormal

Commentaire

Poumons : ☒ **Normaux_** ☐ Anormaux

Commentaire

Bruit respiratoire : ☒ **Non_** ☐ Oui

Suspicion De Cornage : ☒ **Non_** ☐ Oui

OBSERVATIONS COMPLEMENTAIRES :

--



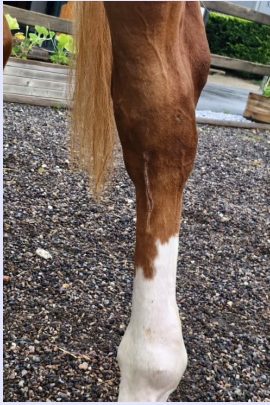

Commentaire : Cicatrice PG