

Je soussigné, **Christophe SCHLOTTERER** vétérinaire à **DAMMARIE-LES-LYS** déclare avoir examiné le performer ci-dessous et rempli le présent certificat.

N° et NOM DU CHEVAL : 29 - KELSTAR

☒ FEMELLE

☐ MALE

☐ HONGRE

AGE : 6 ANS

TAILLE : ☒ S (-161cm) ☐ M (162cm à 165cm) ☐ L (166cm à 169cm) ☐ XL (+170cm)

NUMERO DE SIRE / UELN : 20242255Y

N° DE TRANSPONDEUR : 250 259 806 280 016

TEST DE PIROPLASMOSE : ☐ Négatif ☒ Positif

EXAMEN CLINIQUE :

Etat général : ☒ Bon ☐ Moyen ☐ Mauvais

Jugulaires : ☒ Souples ☐ Rigides

Affrontement des mâchoires : ☒ Normal ☐ Anormal

VACCINATIONS A JOUR : ☒ Grippe ☒ Rhinopneumonie

AUSCULTATION AVANT EFFORT :

Cœur : ☒ Normal ☐ Anormal

Poumons : ☒ Normaux ☐ Anormaux

OPHTALMOSCOPIE :

Cornée : ☒ Normale ☐ Anormale

Fond d'œil : ☒ Normal ☐ Anormal

Autres : _____

PEAU ET PHANERES :

Signes de démangeaisons : ☒ Non ☐ Oui

Sarcoïdes : ☐ Non ☒ Oui

Crins et queue courte : ☒ Non ☐ Oui

Cicatrices cutanées : ☒ Non ☐ Oui

à l'encolure à gauche



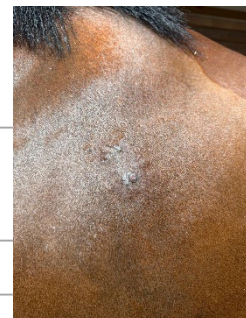

APLOMBS, MUSCULATURE, SQUELETTE :

Apombs :	☐ Normaux	☐ Panard	☒ Cagneux
Asymétrie des pieds :	☒ Non	☐ Oui	
Amyotrophie fessière :	☐ Non	☒ Oui	<i>fesse droite</i>
Bassin :	☒ Symétrique	☐ Asymétrique	



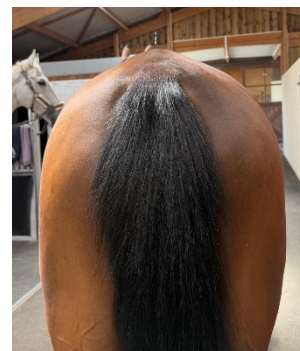

EXAMEN LOCOMOTION :

Ligne droite au pas :	☒ Bon	☐ Acceptable	☐ Insuffisant
Huit de chiffre au pas :	☒ Bon	☐ Acceptable	☐ Insuffisant
Ligne droite au trot :	☒ Bon	☐ Acceptable	☐ Insuffisant
Cercle sol dur au trot :	☒ Bon	☐ Acceptable	☐ Insuffisant
Cercle sol mou au trot :	☒ Bon	☐ Acceptable	☐ Insuffisant
Cercle sol mou au galop :	☒ Bon	☐ Acceptable	☐ Insuffisant
Signe d'ataxie :	☒ Non	☐ Suspect	☐ Oui
Test des flexions :	☒ Négatif	☐ Suspect	☐ Positif

AUSCULTATION APRES EFFORT :

Cœur :	☒ Normal	☐ Anormal
Poumons :	☒ Normaux	☐ Anormaux
Bruit respiratoire :	☒ Non	☐ Oui
Suspicion de cornage :	☒ Non	☐ Oui

OBSERVATIONS COMPLEMENTAIRES :

Fait à : **SAINT-BENOIT-D'HEBERTOT**

Le : 11/08/2026

Dr SCHLOTTERER Christophe
 N° 1042
 1 Rue du Tahuriaux
 77700 BAILLY ROMAUVILLIERS
 06 09 85 75 11



KELSTAR

Bilan radiographique

Examens radiographiques :

Cliché	Observations	Score
Doigt AG Face	Cartilages complémentaires un peu développé	1
Doigt AG Profil	Absence d'image radiographique indicatrice de pathologie ostéo-articulaire significative	0
Doigt AD Face	Absence d'image radiographique indicatrice de pathologie ostéo-articulaire significative	0
Doigt AD Profil	Absence d'image radiographique indicatrice de pathologie ostéo-articulaire significative	0
Boulet AG Face	Absence d'image radiographique indicatrice de pathologie ostéo-articulaire significative	0
Boulet AG Profil	Absence d'image radiographique indicatrice de pathologie ostéo-articulaire significative	0
Boulet AD Face	Absence d'image radiographique indicatrice de pathologie ostéo-articulaire significative	0
Boulet AD Profil	Absence d'image radiographique indicatrice de pathologie ostéo-articulaire significative	0
Boulet PG Face	Absence d'image radiographique indicatrice de pathologie ostéo-articulaire significative	0
Boulet PG Profil	Absence d'image radiographique indicatrice de pathologie ostéo-articulaire significative	0
Boulet PD Face	Absence d'image radiographique indicatrice de pathologie ostéo-articulaire significative	0
Boulet PD Profil	Absence d'image radiographique indicatrice de pathologie ostéo-articulaire significative	0
Jarret G Face	Absence d'image radiographique indicatrice de pathologie ostéo-articulaire significative	0
Jarret G Profil	Remodelage intertarsien	1
Jarret D Face	Absence d'image radiographique indicatrice de pathologie ostéo-articulaire significative	0
Jarret D Profil	Absence d'image radiographique indicatrice de pathologie ostéo-articulaire significative	0
Grasset G Face	Absence d'image radiographique indicatrice de pathologie ostéo-articulaire significative	0
Grasset G Profil	Absence d'image radiographique indicatrice de pathologie ostéo-articulaire significative	0
Grasset D Face	Absence d'image radiographique indicatrice de pathologie ostéo-articulaire significative	0

Grasset D Profil

Absence d'image radiographique indicatrice de pathologie
ostéo-articulaire significative

0

Dos 1

Absence d'image radiographique indicatrice de pathologie
ostéo-articulaire significative

0

Dos 2

Absence d'image radiographique indicatrice de pathologie
ostéo-articulaire significative

0

Dos 3

Absence d'image radiographique indicatrice de pathologie
ostéo-articulaire significative

0

OBSERVATIONS