



EXAMEN CLINIQUE PERFORMER
Deauville Classic Auction 2026



Je soussigné, **Christophe SCHLOTTERER** vétérinaire à **DAMMARIE-LES-LYS** déclare avoir examiné le performer ci-dessous et rempli le présent certificat.

N° et NOM DU CHEVAL : 28 - KELMAGE KALONE

☐ FEMELLE

☒ MALE

☐ HONGRE

AGE : 6 ANS

TAILLE : ☐ S (-161cm) ☐ M (162cm à 165cm) ☐ L (166cm à 169cm) ☒ XL (+170cm)

NUMERO DE SIRE / UELN : 20213568E

N° DE TRANSPONDEUR : 250 259 600 597 803

TEST DE PIROPLASMOSE : ☒ Négatif ☐ Positif

EXAMEN CLINIQUE :

Etat général : ☒ Bon ☐ Moyen ☐ Mauvais

Testicules : ☐ Absents ☐ Monorchides ☒ Normaux

Jugulaires : ☒ Souples ☐ Rigides

Affrontement des mâchoires : ☒ Normal ☐ Anormal

VACCINATIONS A JOUR : ☒ Grippe ☒ Rhinopneumonie

AUSCULTATION AVANT EFFORT :

Cœur : ☒ Normal ☐ Anormal

Poumons : ☒ Normaux ☐ Anormaux

OPHTALMOSCOPIE :

Cornée : ☒ Normale ☐ Anormale

Fond d'œil : ☒ Normal ☐ Anormal

Autres : _____

PEAU ET PHANERES :

Signes de démangeaisons : ☒ Non ☐ Oui _____

Sarcoïdes : ☒ Non ☐ Oui _____

Crins et queue courte : ☒ Non ☐ Oui _____

Cicatrices cutanées : ☒ Non ☐ Oui _____

APLOMBS, MUSCULATURE, SQUELETTE :

Aplombs :	☒ Normaux	☐ Panard	☐ Cagneux
Asymétrie des pieds :	☒ Non	☐ Oui	
Amyotrophie fessière :	☒ Non	☐ Oui	
Bassin :	☒ Symétrique	☐ Asymétrique	

EXAMEN LOCOMOTION :

Ligne droite au pas :	☒ Bon	☐ Acceptable	☐ Insuffisant
Huit de chiffre au pas :	☒ Bon	☐ Acceptable	☐ Insuffisant
Ligne droite au trot :	☒ Bon	☐ Acceptable	☐ Insuffisant
Cercle sol dur au trot :	☒ Bon	☐ Acceptable	☐ Insuffisant
Cercle sol mou au trot :	☒ Bon	☐ Acceptable	☐ Insuffisant
Cercle sol mou au galop :	☒ Bon	☐ Acceptable	☐ Insuffisant
Signe d'ataxie :	☒ Non	☐ Suspect	☐ Oui
Test des flexions :	☒ Négatif	☐ Suspect	☐ Positif

AUSCULTATION APRES EFFORT :

Cœur :	☒ Normal	☐ Anormal
Poumons :	☒ Normaux	☐ Anormaux
Bruit respiratoire :	☒ Non	☐ Oui
Suspicion de cornage :	☒ Non	☐ Oui

OBSERVATIONS COMPLEMENTAIRES :

Croûte face interne du paturon AG



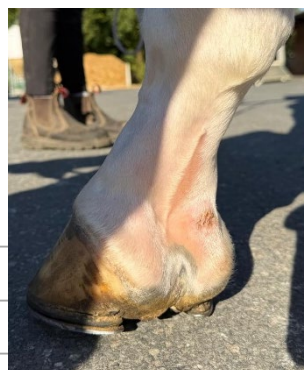

Fait à : **SAINT-BENOIT-D'HEBERTOT**

Le : 11/08/2026

Dr SCHLOTTERER Christophe
N° 1043
1 Rue du Tahuriaux
77100 BAILLY ROMAINVILLIERS
06 08 85 75 11



KELMAGE KALONE

Bilan radiographique

Examens radiographiques :

Cliché	Observations	Score
<u>Doigt AG Face</u>	Absence d'image radiographique indicatrice de pathologie ostéo-articulaire significative	0
<u>Doigt AG Profil</u>	Absence d'image radiographique indicatrice de pathologie ostéo-articulaire significative	0
<u>Doigt AD Face</u>	Absence d'image radiographique indicatrice de pathologie ostéo-articulaire significative	0
<u>Doigt AD Profil</u>	Absence d'image radiographique indicatrice de pathologie ostéo-articulaire significative	0
<u>Boulet AG Face</u>	Absence d'image radiographique indicatrice de pathologie ostéo-articulaire significative	0
<u>Boulet AG Profil</u>	Absence d'image radiographique indicatrice de pathologie ostéo-articulaire significative	0
<u>Boulet AD Face</u>	Absence d'image radiographique indicatrice de pathologie ostéo-articulaire significative	0
<u>Boulet AD Profil</u>	Absence d'image radiographique indicatrice de pathologie ostéo-articulaire significative	0
<u>Boulet PG Face</u>	Absence d'image radiographique indicatrice de pathologie ostéo-articulaire significative	0
<u>Boulet PG Profil</u>	Absence d'image radiographique indicatrice de pathologie ostéo-articulaire significative	0
<u>Boulet PD Face</u>	Absence d'image radiographique indicatrice de pathologie ostéo-articulaire significative	0
<u>Boulet PD Profil</u>	Absence d'image radiographique indicatrice de pathologie ostéo-articulaire significative	0
<u>Jarret G Face</u>	Absence d'image radiographique indicatrice de pathologie ostéo-articulaire significative	0
<u>Jarret G Profil</u>	Absence d'image radiographique indicatrice de pathologie ostéo-articulaire significative	0
<u>Jarret D Face</u>	Absence d'image radiographique indicatrice de pathologie ostéo-articulaire significative	0
<u>Jarret D Profil</u>	Discret remodelage intertarsien	1
<u>Grasset G Face</u>	Absence d'image radiographique indicatrice de pathologie ostéo-articulaire significative	0
<u>Grasset G Profil</u>	Absence d'image radiographique indicatrice de pathologie ostéo-articulaire significative	0
<u>Grasset D Face</u>	Absence d'image radiographique indicatrice de pathologie ostéo-articulaire significative	0

Grasset D Profil

Absence d'image radiographique indicatrice de pathologie
ostéo-articulaire significative

0

Dos 1

Absence d'image radiographique indicatrice de pathologie
ostéo-articulaire significative

0

Dos 2

Absence d'image radiographique indicatrice de pathologie
ostéo-articulaire significative

0

Dos 3

Absence d'image radiographique indicatrice de pathologie
ostéo-articulaire significative

0

OBSERVATIONS