

EXAMEN CLINIQUE PERFORMERS – Barbaste Auction 2025

N° ET NOM DU CHEVAL : 21 - KADOR MOUCHE

AGE : 5 ANS

N° TRANSPONDEUR : 250 258 709 080 575

Sexe : ☐ Femelle ☐ Mâle ☒ Hongre

Taille : ☐ S (-161cm) ☒ M (162 à 165cm) ☐ L (166 à 169cm) ☐ XL (+170cm)

Etat général : ☒ Bon ☐ Moyen ☐ Mauvais

Jugulaires : ☒ Souples ☐ Rigides

Examen buccal : ☒ Normal ☐ Anormal

Test piroplasmose : ☒ Négatif ☐ Positif

VACCINATIONS A JOUR :

☒ Grippe ☒ Rhinopneumonie *en cours*

AUSCULTATION AVANT EFFORT :

Cœur : ☒ Normal ☐ Anormal

Poumons : ☒ Normaux ☐ Anormaux

OPHTALMOSCOPIE :

Cornée : ☒ Normale ☐ Anormale

Fond d'œil : ☒ Normal ☐ Anormal

Autres : _____

PEAU ET PHANERES :

Signes de démangeaisons : ☒ Non ☐ Oui

Sarcoïdes : ☐ Non ☒ Oui

Crins et queue courte : ☒ Non ☐ Oui

Cicatrices cutanées : ☒ Non ☐ Oui



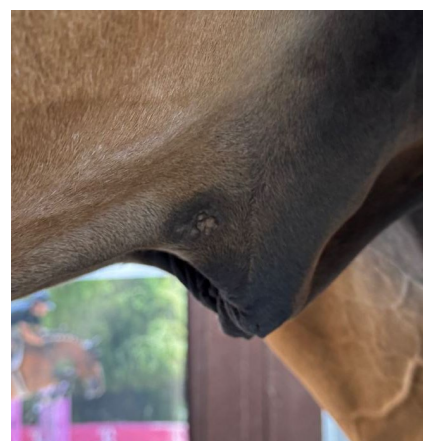

Petit au fourreau à G

APLOMBS, MUSCULATURE, SQUELETTE :

- Aplombs :** ☒ Normaux ☐ Cagneux ☐ Panards
- Asymétrie des pieds :** ☒ Non ☐ Oui
- Bassin :** ☒ Symétrique ☐ Asymétrique
- Amyotrophie fessière :** ☒ Absence ☐ Présence

EXAMEN LOCOMOTEUR :

- Ligne droite au pas :** ☒ Normale ☐ Anormale
- Huit de chiffre au pas :** ☒ Normal ☐ Anormal
- Ligne droite au trot :** ☒ Normale ☐ Anormale
- Cercle sol mou au trot :** ☒ Normal ☐ Anormal
- Cercle sol mou au galop :** ☒ Normal ☐ Anormal
- Cercle sol dur au trot :** ☒ Normal ☐ Anormal
- Signe d'ataxie :** ☒ Non ☐ Suspect ☐ Oui
- Test des flexions :** ☒ Négatif ☐ Positif

AUSCULTATION APRES EFFORT :

- Cœur :** ☒ Normal ☐ Anormal
- Poumons :** ☒ Normaux ☐ Anormaux
- Bruit respiratoire :** ☒ Non ☐ Oui
- Suspicion de cornage :** ☒ Non ☐ Oui

OBSERVATIONS COMPLEMENTAIRES :

Fait à : Barbaste

Le : 30/09/2025

François MITTEAULT
Docteur vétérinaire
N° d'ordre : 33612



KADOR MOUCHE

Bilan radiographique

Examens radiographiques :

Cliché	Observations	Score
<u>Doigt AG Face</u>	Absence d'image radiographique indicatrice de pathologie ostéo-articulaire	0
<u>Doigt AG Profil</u>	Absence d'image radiographique indicatrice de pathologie ostéo-articulaire	0
<u>Doigt AD Face</u>	Absence d'image radiographique indicatrice de pathologie ostéo-articulaire	0
<u>Doigt AD Profil</u>	Absence d'image radiographique indicatrice de pathologie ostéo-articulaire	0
<u>Boulet AG Face</u>	Absence d'image radiographique indicatrice de pathologie ostéo-articulaire	0
<u>Boulet AG Profil</u>	Absence d'image radiographique indicatrice de pathologie ostéo-articulaire	0
<u>Boulet AD Face</u>	Absence d'image radiographique indicatrice de pathologie ostéo-articulaire	0
<u>Boulet AD Profil</u>	Absence d'image radiographique indicatrice de pathologie ostéo-articulaire	0
<u>Boulet PG Face</u>	Absence d'image radiographique indicatrice de pathologie ostéo-articulaire	0
<u>Boulet PG Profil</u>	Absence d'image radiographique indicatrice de pathologie ostéo-articulaire	0
<u>Boulet PD Face</u>	Absence d'image radiographique indicatrice de pathologie ostéo-articulaire	0
<u>Boulet PD Profil</u>	Absence d'image radiographique indicatrice de pathologie ostéo-articulaire	0
<u>Jarret G Face</u>	Absence d'image radiographique indicatrice de pathologie ostéo-articulaire	0
<u>Jarret G Profil</u>	Discret remodelage intertarsien	1
<u>Jarret D Face</u>	Absence d'image radiographique indicatrice de pathologie ostéo-articulaire	0
<u>Jarret D Profil</u>	Absence d'image radiographique indicatrice de pathologie ostéo-articulaire	0
<u>Grasset G Face</u>	Absence d'image radiographique indicatrice de pathologie ostéo-articulaire	0
<u>Grasset G Profil</u>	Absence d'image radiographique indicatrice de pathologie ostéo-articulaire	0
<u>Grasset D Face</u>	Absence d'image radiographique indicatrice de pathologie ostéo-articulaire	0

Grasset D Profil

Absence d'image radiographique indicatrice de pathologie
ostéo-articulaire

0

Dos 1

Absence d'image radiographique indicatrice de pathologie
ostéo-articulaire

0

Dos 2

Absence d'image radiographique indicatrice de pathologie
ostéo-articulaire

0

Dos 3

Absence d'image radiographique indicatrice de pathologie
ostéo-articulaire

0

OBSERVATIONS