

## EXAMEN CLINIQUE 3 ans – Barbaste Auction 2025

**N° ET NOM DU CHEVAL : 19 - SMOOTHIE GPH**

**AGE : 3 ANS**

**N° TRANSPONDEUR : 528 210 006 576 016**

**Sexe :** ☒ Femelle ☐ Mâle ☐ Hongre

**Taille :** ☐ S (-161cm) ☒ M (162 à 165cm) ☐ L (166 à 169cm) ☐ XL (+170cm)

**Etat général :** ☒ Bon ☐ Moyen ☐ Mauvais

**Jugulaires :** ☒ Souples ☐ Rigides

**Examen buccal :** ☒ Normal ☐ Anormal

**Test piroplasmose :** ☒ Négatif ☐ Positif

### VACCINATIONS A JOUR :

☒ Grippe ☐ Rhinopneumonie

### AUSCULTATION AVANT EFFORT :

**Cœur :** ☒ Normal ☐ Anormal

**Poumons :** ☒ Normaux ☐ Anormaux

### OPHTALMOSCOPIE :

**Cornée :** ☒ Normale ☐ Anormale

**Fond d'œil :** ☒ Normal ☐ Anormal

**Autres :** \_\_\_\_\_

### PEAU ET PHANERES :

**Signes de démangeaisons :** ☒ Non ☐ Oui

**Sarcoïdes :** ☒ Non ☐ Oui

**Crins et queue courte :** ☒ Non ☐ Oui

**Cicatrices cutanées :** ☐ Non ☒ Oui



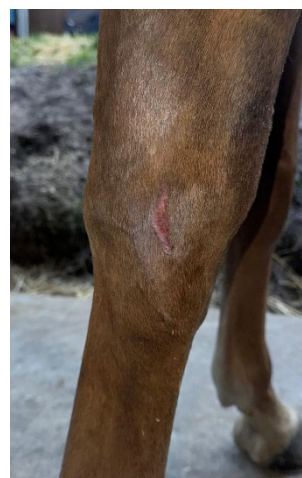

*Plaie carpe D*

**APLOMBS, MUSCULATURE, SQUELETTE :**

- Aplombs :** ☒ Normaux ☐ Cagneux ☐ Panards
- Asymétrie des pieds :** ☒ Non ☐ Oui
- Bassin :** ☒ Symétrique ☐ Asymétrique
- Amyotrophie fessière :** ☒ Absence ☐ Présence

**EXAMEN LOCOMOTEUR :**

- Ligne droite au pas :** ☒ Normale ☐ Anormale
- Huit de chiffre au pas :** ☒ Normal ☐ Anormal
- Ligne droite au trot :** ☒ Normale ☐ Anormale
- Cercle sol mou au trot :** ☒ Normal ☐ Anormal
- Cercle sol mou au galop :** ☒ Normal ☐ Anormal
- Cercle sol dur au trot :** ☒ Normal ☐ Anormal
- Signe d'ataxie :** ☒ Non ☐ Suspect ☐ Oui

**AUSCULTATION APRES EFFORT :**

- Cœur :** ☒ Normal ☐ Anormal
- Poumons :** ☒ Normaux ☐ Anormaux
- Bruit respiratoire :** ☒ Non ☐ Oui
- Suspicion de cornage :** ☒ Non ☐ Oui

**OBSERVATIONS COMPLEMENTAIRES :**

Epaississement du carpe D dû à la plaie récente

Fait à : Barbaste

Le : 30/09/2025

**François MITTEAULT**

Docteur vétérinaire

N° d'ordre : 33612



# SMOOTHIE GPH

## Bilan radiographique

### Examens radiographiques :

| Cliché                  | Observations                                                               | Score |
|-------------------------|----------------------------------------------------------------------------|-------|
| <u>Doigt AG Face</u>    | Absence d'image radiographique indicatrice de pathologie ostéo-articulaire | 0     |
| <u>Doigt AG Profil</u>  | Absence d'image radiographique indicatrice de pathologie ostéo-articulaire | 0     |
| <u>Doigt AD Face</u>    | Absence d'image radiographique indicatrice de pathologie ostéo-articulaire | 0     |
| <u>Doigt AD Profil</u>  | Remodelage proximal de PIII                                                | 1     |
| <u>Boulet AG Face</u>   | Absence d'image radiographique indicatrice de pathologie ostéo-articulaire | 0     |
| <u>Boulet AG Profil</u> | Absence d'image radiographique indicatrice de pathologie ostéo-articulaire | 0     |
| <u>Boulet AD Face</u>   | Absence d'image radiographique indicatrice de pathologie ostéo-articulaire | 0     |
| <u>Boulet AD Profil</u> | Absence d'image radiographique indicatrice de pathologie ostéo-articulaire | 0     |
| <u>Boulet PG Face</u>   | Absence d'image radiographique indicatrice de pathologie ostéo-articulaire | 0     |
| <u>Boulet PG Profil</u> | Nodule ostéochondral phalangien plantaire                                  | 2     |
| <u>Boulet PD Face</u>   | Absence d'image radiographique indicatrice de pathologie ostéo-articulaire | 0     |
| <u>Boulet PD Profil</u> | Absence d'image radiographique indicatrice de pathologie ostéo-articulaire | 0     |
| <u>Jarret G Face</u>    | Absence d'image radiographique indicatrice de pathologie ostéo-articulaire | 0     |
| <u>Jarret G Profil</u>  | Absence d'image radiographique indicatrice de pathologie ostéo-articulaire | 0     |
| <u>Jarret D Face</u>    | Absence d'image radiographique indicatrice de pathologie ostéo-articulaire | 0     |
| <u>Jarret D Profil</u>  | Absence d'image radiographique indicatrice de pathologie ostéo-articulaire | 0     |
| <u>Grasset G Face</u>   | Absence d'image radiographique indicatrice de pathologie ostéo-articulaire | 0     |
| <u>Grasset G Profil</u> | Absence d'image radiographique indicatrice de pathologie ostéo-articulaire | 0     |
| <u>Grasset D Face</u>   | Absence d'image radiographique indicatrice de pathologie ostéo-articulaire | 0     |

|                         |                                                                               |   |
|-------------------------|-------------------------------------------------------------------------------|---|
| <u>Grasset D Profil</u> | Absence d'image radiographique indicatrice de pathologie<br>ostéo-articulaire | 0 |
| <u>Dos 1</u>            |                                                                               | 0 |
| <u>Dos 2</u>            |                                                                               | 0 |
| <u>Dos 3</u>            |                                                                               | 0 |

OBSERVATIONS