

EXAMEN CLINIQUE 3 ans – Barbaste Auction 2025

N° ET NOM DU CHEVAL : 14 - BALOUMORE AB Z

AGE : 3 ANS

N° TRANSPONDEUR : 981 100 004 873 113

Sexe : ☐ Femelle ☐ Mâle ☒ Hongre

Taille : ☒ S (-161cm) ☐ M (162 à 165cm) ☐ L (166 à 169cm) ☐ XL (+170cm)

Etat général : ☒ Bon ☐ Moyen ☐ Mauvais

Jugulaires : ☒ Souples ☐ Rigides

Examen buccal : ☒ Normal ☐ Anormal

Test piroplasmose : ☒ Négatif ☐ Positif

VACCINATIONS A JOUR :

☒ Grippe ☒ Rhinopneumonie

AUSCULTATION AVANT EFFORT :

Cœur : ☒ Normal ☐ Anormal

Poumons : ☒ Normaux ☐ Anormaux

OPHTALMOSCOPIE :

Cornée : ☒ Normale ☐ Anormale

Fond d'œil : ☒ Normal ☐ Anormal

Autres : _____

PEAU ET PHANERES :

Signes de démangeaisons : ☒ Non ☐ Oui

Sarcoïdes : ☒ Non ☐ Oui

Crins et queue courte : ☒ Non ☐ Oui

Cicatrices cutanées : ☐ Non ☒ Oui

Plaies superficielles grasset, jarret et boulet PG



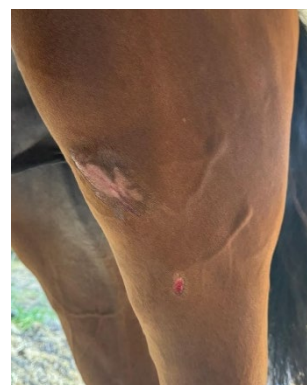

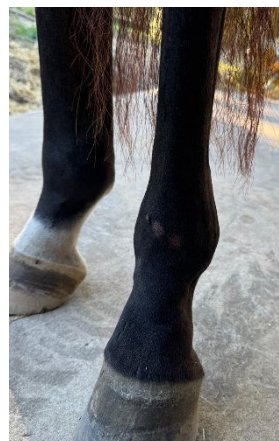

APLOMBS, MUSCULATURE, SQUELETTE :

- Aplombs :** ☒ Normaux ☐ Cagneux ☐ Panards
- Asymétrie des pieds :** ☒ Non ☐ Oui
- Bassin :** ☒ Symétrique ☐ Asymétrique
- Amyotrophie fessière :** ☒ Absence ☐ Présence

EXAMEN LOCOMOTEUR :

- Ligne droite au pas :** ☒ Normale ☐ Anormale
- Huit de chiffre au pas :** ☒ Normal ☐ Anormal
- Ligne droite au trot :** ☒ Normale ☐ Anormale
- Cercle sol mou au trot :** ☒ Normal ☐ Anormal
- Cercle sol mou au galop :** ☒ Normal ☐ Anormal
- Cercle sol dur au trot :** ☒ Normal ☐ Anormal
- Signe d'ataxie :** ☒ Non ☐ Suspect ☐ Oui

AUSCULTATION APRES EFFORT :

- Cœur :** ☒ Normal ☐ Anormal
- Poumons :** ☒ Normaux ☐ Anormaux
- Bruit respiratoire :** ☒ Non ☐ Oui
- Suspicion de cornage :** ☒ Non ☐ Oui

OBSERVATIONS COMPLEMENTAIRES :

Fait à : Barbaste

Le : 30/09/2025

François MITTEAULT
Docteur vétérinaire
N° d'ordre : 33612



BALOUMORE AB Z

Bilan radiographique

Examens radiographiques :

Cliché	Observations	Score
Doigt AG Face	Absence d'image radiographique indicatrice de pathologie ostéo-articulaire	0
Doigt AG Profil	Remodelage sésamoidien proximal	1
Doigt AD Face	Absence d'image radiographique indicatrice de pathologie ostéo-articulaire	0
Doigt AD Profil	Absence d'image radiographique indicatrice de pathologie ostéo-articulaire	0
Boulet AG Face	Absence d'image radiographique indicatrice de pathologie ostéo-articulaire	0
Boulet AG Profil	Absence d'image radiographique indicatrice de pathologie ostéo-articulaire	0
Boulet AD Face	Absence d'image radiographique indicatrice de pathologie ostéo-articulaire	0
Boulet AD Profil	Absence d'image radiographique indicatrice de pathologie ostéo-articulaire	0
Boulet PG Face	Absence d'image radiographique indicatrice de pathologie ostéo-articulaire	0
Boulet PG Profil	Absence d'image radiographique indicatrice de pathologie ostéo-articulaire	0
Boulet PD Face	Absence d'image radiographique indicatrice de pathologie ostéo-articulaire	0
Boulet PD Profil	Absence d'image radiographique indicatrice de pathologie ostéo-articulaire	0
Jarret G Face	Absence d'image radiographique indicatrice de pathologie ostéo-articulaire	0
Jarret G Profil	Remodelage intertarsien	1
Jarret D Face	Absence d'image radiographique indicatrice de pathologie ostéo-articulaire	0
Jarret D Profil	Remodelage intertarsien	1
Grasset G Face	Absence d'image radiographique indicatrice de pathologie ostéo-articulaire	0
Grasset G Profil	Absence d'image radiographique indicatrice de pathologie ostéo-articulaire	0
Grasset D Face	Absence d'image radiographique indicatrice de pathologie ostéo-articulaire	0
Grasset D Profil	Absence d'image radiographique indicatrice de pathologie ostéo-articulaire	0

<u>Dos 1</u>	0
<u>Dos 2</u>	0
<u>Dos 3</u>	0

OBSERVATIONS