

## EXAMEN CLINIQUE PERFORMERS – Deauville Classic Auction 2025

**N° ET NOM DU CHEVAL : 31 - IRIAK DU VAL GUERARD**

**AGE : 7 ANS**

**N° TRANSPONDEUR : 250 258 500 214 956**

**Sexe :**  Femelle  Mâle  Hongre

**Taille :**  S (-161cm)  M (162 à 165cm)  L (166 à 169cm)  XL (+170cm)

**Etat général :**  Bon  Moyen  Mauvais

**Jugulaires :**  Souples  Rigides

**Examen buccal :**  Normal  Anormal

**Test piroplasme :**  Négatif  Positif

### VACCINATIONS A JOUR :

Grippe  Rhinopneumonie

### AUSCULTATION AVANT EFFORT :

**Cœur :**  Normal  Anormal

**Poumons :**  Normal  Anormaux

### OPHTALMOSCOPIE :

**Cornée :**  Normale  Anormale  Autre

**Fond d'œil :**  Normal  Anormal

*Modification de conformation cornéenne à l'angle iridocornéen de l'œil gauche sans autre lésion associé.  
Lésion stable et présentant très peu de risque d'évolution. Vision parfaitement normale.*

### PEAU ET PHANERES :

**Signes de démangeaisons :**  Non  Oui

**Sarcoïdes :**  Non  Oui

**Crins et queue courte :**  Non  Oui

**Cicatrices cutanées :**  Non  Oui

**APLOMBS, MUSCULATURE, SQUELETTE :**

**Aplombs :**     Normaux     Cagneux     Panards

**Asymétrie des pieds :**     Non     Oui    *Pied G discrètement plus haut que le D*

**Bassin :**     Symétrique     Asymétrique

**Amyotrophie fessière :**     Absence     Présence



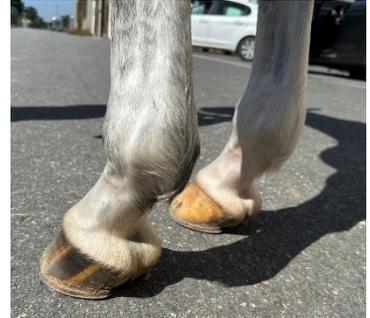

**EXAMEN LOCOMOTEUR :**

**Ligne droite au pas :**     Normale     Anormale

**Huit de chiffre au pas :**     Normal     Anormal

**Ligne droite au trot :**     Normale     Anormale

**Cercle sol mou au trot :**     Normal     Anormal

**Cercle sol mou au galop :**     Normal     Anormal

**Cercle sol dur au trot :**     Normal     Anormal

**Signe d'ataxie :**     Non     Suspect     Oui

**Test des flexions :**     Négatif     Positif

**AUSCULTATION APRES EFFORT :**

**Cœur :**     Normal     Anormal

**Poumons :**     Normaux     Anormaux

**Bruit respiratoire :**     Non     Oui

**Suspicion de cornage :**     Non     Oui

**OBSERVATIONS COMPLEMENTAIRES :**

---



---

---

Fait à : Saint-Benoît-d'Hébertot

Le : 12/08/2025

Dr SCHLOTTERER Christophe  
N° 1043  
 1 Rue du Tahuriaux  
 77700 BAILLY ROMAINVILLIERS  
 06 09 85 75 11



# IRIAK DU VAL GUERARD

## Bilan radiographique

### Examens radiographiques :

Cliché	Observations	Score
<u>Doigt AG Face</u>	Absence d'image radiographique indicatrice de pathologie ostéo-articulaire	0
<u>Doigt AG Profil</u>	Absence d'image radiographique indicatrice de pathologie ostéo-articulaire	0
<u>Doigt AD Face</u>	Quelques fossettes synoviales	1
<u>Doigt AD Profil</u>	Absence d'image radiographique indicatrice de pathologie ostéo-articulaire	0
<u>Boulet AG Face</u>	Absence d'image radiographique indicatrice de pathologie ostéo-articulaire	0
<u>Boulet AG Profil</u>	Absence d'image radiographique indicatrice de pathologie ostéo-articulaire	0
<u>Boulet AD Face</u>	Absence d'image radiographique indicatrice de pathologie ostéo-articulaire	0
<u>Boulet AD Profil</u>	Absence d'image radiographique indicatrice de pathologie ostéo-articulaire	0
<u>Boulet PG Face</u>	Absence d'image radiographique indicatrice de pathologie ostéo-articulaire	0
<u>Boulet PG Profil</u>	Absence d'image radiographique indicatrice de pathologie ostéo-articulaire	0
<u>Boulet PD Face</u>	Absence d'image radiographique indicatrice de pathologie ostéo-articulaire	0
<u>Boulet PD Profil</u>	Absence d'image radiographique indicatrice de pathologie ostéo-articulaire	0
<u>Jarret G Face</u>	Absence d'image radiographique indicatrice de pathologie ostéo-articulaire	0
<u>Jarret G Profil</u>	Discret remodelage intertarsien	1
<u>Jarret D Face</u>	Absence d'image radiographique indicatrice de pathologie ostéo-articulaire	0
<u>Jarret D Profil</u>	Absence d'image radiographique indicatrice de pathologie ostéo-articulaire	0
<u>Grasset G Face</u>	Absence d'image radiographique indicatrice de pathologie ostéo-articulaire	0
<u>Grasset G Profil</u>	Absence d'image radiographique indicatrice de pathologie ostéo-articulaire	0
<u>Grasset D Face</u>	Absence d'image radiographique indicatrice de pathologie ostéo-articulaire	0

Grasset D Profil

Absence d'image radiographique indicatrice de pathologie  
ostéo-articulaire

0

Dos 1

Absence d'image radiographique indicatrice de pathologie  
ostéo-articulaire

0

Dos 2

Absence d'image radiographique indicatrice de pathologie  
ostéo-articulaire

0

Dos 3

Absence d'image radiographique indicatrice de pathologie  
ostéo-articulaire

0

OBSERVATIONS