

EXAMEN CLINIQUE PERFORMERS – Deauville Classic Auction 2025

N° ET NOM DU CHEVAL : 21 - CELECTRIK D

AGE : 5 ANS

N° TRANSPONDEUR : 250 259 600 620 031

Sexe : ☐ Femelle ☒ Mâle ☐ Hongre

Taille : ☐ S (-161cm) ☐ M (162 à 165cm) ☐ L (166 à 169cm) ☒ XL (+170cm)

Etat général : ☒ Bon ☐ Moyen ☐ Mauvais

Jugulaires : ☒ Souples ☐ Rigides

Examen buccal : ☒ Normal ☐ Anormal

Test piroplasmose : ☒ Négatif ☐ Positif

VACCINATIONS A JOUR :

☒ Grippe ☒ Rhinopneumonie

AUSCULTATION AVANT EFFORT :

Cœur : ☒ Normal ☐ Anormal

Poumons : ☒ Normal ☐ Anormaux

OPHTALMOSCOPIE :

Cornée : ☒ Normale ☐ Anormale

Fond d'œil : ☒ Normal ☐ Anormal

Autres : _____

PEAU ET PHANERES :

Signes de démangeaisons : ☒ Non ☐ Oui

Sarcoïdes : ☒ Non ☐ Oui

Crins et queue courte : ☒ Non ☐ Oui

Cicatrices cutanées : ☒ Non ☐ Oui

APLOMBS, MUSCULATURE, SQUELETTE :

Aplombs : ☐ Normaux ☐ Cagneux ☒ Panards

AG

Asymétrie des pieds : ☐ Non ☒ Oui

G plus haut que D

Bassin : ☒ Symétrique ☐ Asymétrique

Amyotrophie fessière : ☒ Absence ☐ Présence



EXAMEN LOCOMOTEUR :

Ligne droite au pas : ☒ Normale ☐ Anormale

Huit de chiffre au pas : ☒ Normal ☐ Anormal

Ligne droite au trot : ☒ Normale ☐ Anormale

Cercle sol mou au trot : ☒ Normal ☐ Anormal

Cercle sol mou au galop : ☒ Normal ☐ Anormal

Cercle sol dur au trot : ☒ Normal ☐ Anormal

Signe d'ataxie : ☒ Non ☐ Suspect ☐ Oui

Test des flexions : ☒ Négatif ☐ Positif

AUSCULTATION APRES EFFORT :

Cœur : ☒ Normal ☐ Anormal

Poumons : ☒ Normaux ☐ Anormaux

Bruit respiratoire : ☒ Non ☐ Oui

Suspicion de cornage : ☒ Non ☐ Oui

OBSERVATIONS COMPLEMENTAIRES :

Suros AG face interne

Fait à : Saint-Benoît-d'Hébertot

Le : 12/08/2025

Dr SCHLOTTERER Christophe
 1 Rue du Tahuriaux
 77700 BAILLY ROMAUVILLIERS
 06 09 85 76 11




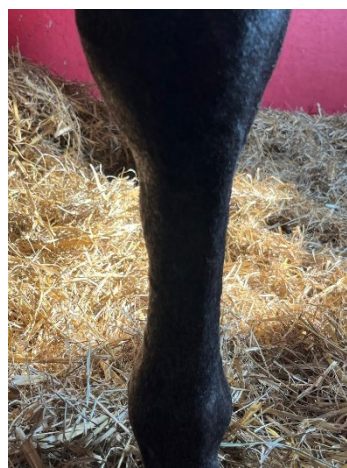

CELECTRIK D

Bilan radiographique

Examens radiographiques :

Cliché	Observations	Score
Doigt AG Face	Absence d'image radiographique indicatrice de pathologie ostéo-articulaire	0
Doigt AG Profil	Absence d'image radiographique indicatrice de pathologie ostéo-articulaire	0
Doigt AD Face	Absence d'image radiographique indicatrice de pathologie ostéo-articulaire	0
Doigt AD Profil	Absence d'image radiographique indicatrice de pathologie ostéo-articulaire	0
Boulet AG Face	Absence d'image radiographique indicatrice de pathologie ostéo-articulaire	0
Boulet AG Profil	Absence d'image radiographique indicatrice de pathologie ostéo-articulaire	0
Boulet AD Face	Absence d'image radiographique indicatrice de pathologie ostéo-articulaire	0
Boulet AD Profil	Absence d'image radiographique indicatrice de pathologie ostéo-articulaire	0
Boulet PG Face	Absence d'image radiographique indicatrice de pathologie ostéo-articulaire	0
Boulet PG Profil	Absence d'image radiographique indicatrice de pathologie ostéo-articulaire	0
Boulet PD Face	Absence d'image radiographique indicatrice de pathologie ostéo-articulaire	0
Boulet PD Profil	Remodelage de l'apex sésamoidien	1
Jarret G Face	Absence d'image radiographique indicatrice de pathologie ostéo-articulaire	0
Jarret G Profil	Remodelage intertarsien	1
Jarret D Face	Absence d'image radiographique indicatrice de pathologie ostéo-articulaire	0
Jarret D Profil	Absence d'image radiographique indicatrice de pathologie ostéo-articulaire	0
Grasset G Face	Absence d'image radiographique indicatrice de pathologie ostéo-articulaire	0
Grasset G Profil	Absence d'image radiographique indicatrice de pathologie ostéo-articulaire	0
Grasset D Face	Absence d'image radiographique indicatrice de pathologie ostéo-articulaire	0

Grasset D Profil

Absence d'image radiographique indicatrice de pathologie
ostéo-articulaire

0

Dos 1

Absence d'image radiographique indicatrice de pathologie
ostéo-articulaire

0

Dos 2

Absence d'image radiographique indicatrice de pathologie
ostéo-articulaire

0

Dos 3

Absence d'image radiographique indicatrice de pathologie
ostéo-articulaire

0

OBSERVATIONS