

JULIUS DE LA FOLIE

Bilan radiographique

Examens radiographiques :

Cliché	Observations	Score
<u>Doigt AG Face</u>	Absence d'image radiographique indicatrice de pathologie ostéo-articulaire	0
<u>Doigt AG Profil</u>	Absence d'image radiographique indicatrice de pathologie ostéo-articulaire	0
<u>Doigt AD Face</u>	Absence d'image radiographique indicatrice de pathologie ostéo-articulaire	0
<u>Doigt AD Profil</u>	Absence d'image radiographique indicatrice de pathologie ostéo-articulaire	0
<u>Boulet AG Face</u>	Absence d'image radiographique indicatrice de pathologie ostéo-articulaire	0
<u>Boulet AG Profil</u>	Absence d'image radiographique indicatrice de pathologie ostéo-articulaire	0
<u>Boulet AD Face</u>	Absence d'image radiographique indicatrice de pathologie ostéo-articulaire	0
<u>Boulet AD Profil</u>	Absence d'image radiographique indicatrice de pathologie ostéo-articulaire	0
<u>Boulet PG Face</u>	Absence d'image radiographique indicatrice de pathologie ostéo-articulaire	0
<u>Boulet PG Profil</u>	Absence d'image radiographique indicatrice de pathologie ostéo-articulaire	0
<u>Boulet PD Face</u>	Absence d'image radiographique indicatrice de pathologie ostéo-articulaire	0
<u>Boulet PD Profil</u>	Absence d'image radiographique indicatrice de pathologie ostéo-articulaire	0
<u>Jarret G Face</u>	Absence d'image radiographique indicatrice de pathologie ostéo-articulaire	0
<u>Jarret G Profil</u>	Discret remodelage intertarsien	1
<u>Jarret D Face</u>	Absence d'image radiographique indicatrice de pathologie ostéo-articulaire	0
<u>Jarret D Profil</u>	Discret remodelage intertarsien	1
<u>Grasset G Face</u>	Absence d'image radiographique indicatrice de pathologie ostéo-articulaire	0
<u>Grasset G Profil</u>	Absence d'image radiographique indicatrice de pathologie ostéo-articulaire	0
<u>Grasset D Face</u>	Absence d'image radiographique indicatrice de pathologie ostéo-articulaire	0

Grasset D Profil

Absence d'image radiographique indicatrice de pathologie
ostéo-articulaire

0

Dos 1

Absence d'image radiographique indicatrice de pathologie
ostéo-articulaire

0

Dos 2

Absence d'image radiographique indicatrice de pathologie
ostéo-articulaire

0

Dos 3

Absence d'image radiographique indicatrice de pathologie
ostéo-articulaire

0

OBSERVATIONS

EXAMEN CLINIQUE – Performers Fontainebleau 2025

N° ET NOM DU CHEVAL : 16 - JULIUS DE LA FOLIE

AGE : 6 ANS

N° TRANSPONDEUR : 250 258 500 229 697

Sexe : Femelle Mâle Hongre

Testicules : Absents Monorchide Normaux

Taille : S (-161cm) M (162 à 165cm) L (166 à 169cm) XL (+170cm)

Etat général : Bon Moyen Mauvais

Jugulaires : Souples Rigides

Examen buccal : Normal Anormal

Test piroplasmose : Négatif Positif

VACCINATIONS A JOUR :

Grippe Rhinopneumonie

AUSCULTATION AVANT EFFORT :

Cœur : Normal Anormal

Poumons : Normaux Anormaux

OPHTALMOSCOPIE :

Cornée : Normale Anormale

Fond d'œil : Normal Anormal

Autres : _____

PEAU ET PHANERES :

Signes de démangeaisons : Non Oui

Sarcoïdes : Non Oui

Crins et queue courte : Non Oui

Cicatrices cutanées : Non Oui

Flanc G



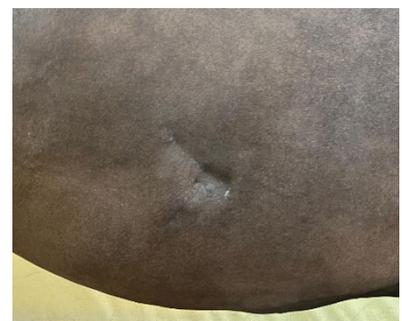

APLOMBS, MUSCULATURE, SQUELETTE :

Aplombs : Normaux Cagneux Panards

légèrement

Asymétrie des pieds : Non Oui

Bassin : Symétrique Asymétrique

Amyotrophie fessière : Absence Présence

EXAMEN LOCOMOTEUR :

Ligne droite au pas : Normale Anormale

Huit de chiffre au pas : Normal Anormal

Ligne droite au trot : Normale Anormale

Cercle sol mou au trot : Normal Anormal

Cercle sol mou au galop : Normal Anormal

Cercle sol dur au trot : Normal Anormal

Signe d'ataxie : Non Suspect Oui

Test des flexions : Négatif Positif

AUSCULTATION APRES EFFORT :

Cœur : Normal Anormal

Poumons : Normaux Anormaux

Bruit respiratoire : Non Oui

Suspicion de cornage : Non Oui

OBSERVATIONS COMPLEMENTAIRES :

Fait à : Fontainebleau

Le : 22/04/2025

Dr SCHLOTTERER Christophe
N° 1042
1 Rue du Tahuriaux
77700 BAILLY ROMAINVILLIERS
06 09 85 75 11

