

IDEAL DE LANDETTE

Bilan radiographique

Examens radiographiques :

Cliché	Observations	Score
<u>Doigt AG Face</u>	Absence d'image radiographique indicatrice de pathologie ostéo-articulaire	0
<u>Doigt AG Profil</u>	Absence d'image radiographique indicatrice de pathologie ostéo-articulaire	0
<u>Doigt AD Face</u>	Quelques fossettes synoviales	1
<u>Doigt AD Profil</u>	Absence d'image radiographique indicatrice de pathologie ostéo-articulaire	0
<u>Boulet AG Face</u>	Absence d'image radiographique indicatrice de pathologie ostéo-articulaire	0
<u>Boulet AG Profil</u>	Absence d'image radiographique indicatrice de pathologie ostéo-articulaire	0
<u>Boulet AD Face</u>	Absence d'image radiographique indicatrice de pathologie ostéo-articulaire	0
<u>Boulet AD Profil</u>	Absence d'image radiographique indicatrice de pathologie ostéo-articulaire	0
<u>Boulet PG Face</u>	Absence d'image radiographique indicatrice de pathologie ostéo-articulaire	0
<u>Boulet PG Profil</u>	Absence d'image radiographique indicatrice de pathologie ostéo-articulaire	0
<u>Boulet PD Face</u>	Absence d'image radiographique indicatrice de pathologie ostéo-articulaire	0
<u>Boulet PD Profil</u>	Absence d'image radiographique indicatrice de pathologie ostéo-articulaire	0
<u>Jarret G Face</u>	Absence d'image radiographique indicatrice de pathologie ostéo-articulaire	0
<u>Jarret G Profil</u>	Absence d'image radiographique indicatrice de pathologie ostéo-articulaire	0
<u>Jarret D Face</u>	Absence d'image radiographique indicatrice de pathologie ostéo-articulaire	0
<u>Jarret D Profil</u>	Absence d'image radiographique indicatrice de pathologie ostéo-articulaire	0
<u>Grasset G Face</u>	Absence d'image radiographique indicatrice de pathologie ostéo-articulaire	0
<u>Grasset G Profil</u>	Absence d'image radiographique indicatrice de pathologie ostéo-articulaire	0
<u>Grasset D Face</u>	Absence d'image radiographique indicatrice de pathologie ostéo-articulaire	0

Grasset D Profil

Absence d'image radiographique indicatrice de pathologie
ostéo-articulaire

0

Dos 1

Absence d'image radiographique indicatrice de pathologie
ostéo-articulaire

0

Dos 2

Absence d'image radiographique indicatrice de pathologie
ostéo-articulaire

0

Dos 3

Absence d'image radiographique indicatrice de pathologie
ostéo-articulaire

0

OBSERVATIONS

EXAMEN CLINIQUE – Performers Fontainebleau 2025

N° ET NOM DU CHEVAL : 20 - IDEAL DE LANDETTE

AGE : 7 ANS

N° TRANSPONDEUR : 250 258 500 202 776

Sexe : ☐ Femelle ☐ Mâle ☒ Hongre

Testicules : ☒ Absents ☐ Monorchide ☐ Normaux

Taille : ☐ S (-161cm) ☒ M (162 à 165cm) ☐ L (166 à 169cm) ☐ XL (+170cm)

Etat général : ☒ Bon ☐ Moyen ☐ Mauvais

Jugulaires : ☒ Souples ☐ Rigides

Examen buccal : ☒ Normal ☐ Anormal

Test piroplasmose : ☐ Négatif ☒ Positif

VACCINATIONS A JOUR :

☒ Grippe ☒ Rhinopneumonie

AUSCULTATION AVANT EFFORT :

Cœur : ☒ Normal ☐ Anormal

Poumons : ☒ Normaux ☐ Anormaux

OPHTALMOSCOPIE :

Cornée : ☒ Normale ☐ Anormale

Fond d'œil : ☒ Normal ☐ Anormal

Autres : _____

PEAU ET PHANERES :

Signes de démangeaisons : ☒ Non ☐ Oui

Sarcoïdes : ☐ Non ☒ Oui

Avant-bras D Face interne

Crins et queue courte : ☒ Non ☐ Oui

Cicatrices cutanées : ☒ Non ☐ Oui



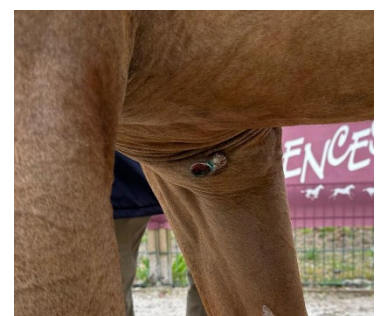

APLOMBS, MUSCULATURE, SQUELETTE :

Aplombs : ☒ Normaux ☐ Cagneux ☐ Panards

Asymétrie des pieds : ☒ Non ☐ Oui

Bassin : ☒ Symétrique ☐ Asymétrique

Amyotrophie fessière : ☒ Absence ☐ Présence

EXAMEN LOCOMOTEUR :

Ligne droite au pas : ☒ Normale ☐ Anormale

Huit de chiffre au pas : ☒ Normal ☐ Anormal

Ligne droite au trot : ☒ Normale ☐ Anormale

Cercle sol mou au trot : ☒ Normal ☐ Anormal

Cercle sol mou au galop : ☒ Normal ☐ Anormal

Cercle sol dur au trot : ☒ Normal ☐ Anormal

Signe d'ataxie : ☒ Non ☐ Suspect ☐ Oui

Test des flexions : ☒ Négatif ☐ Positif

AUSCULTATION APRES EFFORT :

Cœur : ☒ Normal ☐ Anormal

Poumons : ☒ Normaux ☐ Anormaux

Bruit respiratoire : ☒ Non ☐ Oui

Suspicion de cornage : ☒ Non ☐ Oui

OBSERVATIONS COMPLEMENTAIRES :

Fait à : Fontainebleau

Le : 22/04/2025

Dr SCHLOTTERER Christophe
N° 1042
1 Rue du Tahuriaux
77700 BAILLY ROMAINVILLIERS
06 09 85 75 11

